

Canine Genetic Testing Report



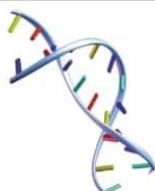

Submitted By

Jesse Zehr
Dutch Central Stables
14425 Antwerp Rd
Grabill, IN 46741

Subject Dog 00245142

Dog Name: **Sandy Rio Romouyi Izam**
Breed: Golden Retriever
Phenotype: Light Golden

Date Received: 3/16/2021

Registration: SS15750301
Microchip:
Sex: Male

Birth: 09/25/2017

Sire

Sire Name:
Breed:
Registration:
Phenotype:

Dam

Dam Name:
Breed:
Registration:
Phenotype:

Coat Color Testing

A Locus-Ay	Not Tested
A Locus-Aw	Not Tested
A Locus-At	Not Tested
A Locus-a	Not Tested
B Locus	Not Tested
Cocoa	Not Tested
D Locus	Not Tested
E Locus- EM	Not Tested
E Locus- e	Not Tested
K Locus-KB	Not Tested
Spotting	Not Tested
Harlequin	Not Tested
Merle	Not Tested

Coat Type Testing

Hair Length	Not Tested
Hair Curl	Not Tested
Furnishings	Not Tested
Shedding	Not Tested

Genetic Disorders

X	DM	n/n	Clear: Dog is negative for the Degenerative Myelopathy mutation.
X	GR-PRA1	n/n	Clear: Dog tested negative for the GR-PRA1 mutation.
X	GR-PRA2	n/n	Clear: Dog tested negative for the GR-PRA2 mutation.
X	Ich	n/n	Clear: Dog tested negative for the Ichthyosis mutation.
X	MD	n/n	Clear: Dog tested negative for the Muscular Dystrophy mutation.
	MH		Not Tested
X	NCL-GR	n/n	Clear
X	prcd-PRA	n/n	Clear: Analysis indicates dog is negative/clear for the prcd-PRA mutation.
	OI		Not Tested

Genetic Marker Results

Run Date: Not Tested

-	-	-	-	-	-	-
AHT121	AHT137	AHT171	AHT260	AHTk211	AHTk253	C22-279
-	-	-	-	-	-	-
CAN-AMEL	FH2054	FH2848	INRA21	INU005	INU030	INU055
-	-	-	-	-		
REN54P11	REN162C04	REN169D01	REN169O18	REN247M23		

Additional Comments

None



РОССИЙСКАЯ КИНОЛОГИЧЕСКАЯ ФЕДЕРАЦИЯ
RUSSIAN KYNOLOGICAL FEDERATION



ЮНЫЙ ЧЕМПИОН РКФ

RKF JUNIOR CHAMPION

ЗОЛОТИСТЫЙ РЕТРИВЕР / GOLDEN RETRIEVER

SANDY RIO ROMOVYI IZUM

RKF 5092594

02.03.2019 ЮЧРКФ MOLCHANOVSKAYA T. I.

24.09.2019

Секретарь-кинолог РКФ / RKF Secretary

Сведения о животном

Pet Information

Имя Sandy Rio Romovyi Izum name	Владелец Filipenko Liudmila owner
Порода Golden Retriever breed	Микрочип 643094100552042RUS microchip
пол sex male	тату RIG95 tattoo
дата рождения 25.09.2017 date of birth	родословная pedigree

Заключение о состоянии глаз собаки Certificate of eye examination

«31» марта 2019г.

Conclusion is valid for 12 months.

Methods

- ☐ direct ophthalmoscope ☐ funduscamera
☒ indirect ophthalmoscope ☒ tonometry
☐ gonioscopy ☐ others
led slit lamp

	palpebrae	eye ball	cornea	iris	lens	vitreo	fundus
normal	✓	✓	✓	✓	✓	✓	✓
pathology							
tests							

Conclusion

Animal is

☒ health

☐ unproven health

☐ not health

Clinical signs of ophthalmic pathology:

normal		suspicious	affected
✓	mycrophthalm	☐	☐
✓	palpebrae's aplasia (coloboma)	☐	☐
✓	atrezia lacrimal punctum	☐	☐
✓	pupilar membrana (perseverens)	☐	☐
✓	glaucoma	☐	☐
✓	entropion	☐	☐
✓	ectropion	☐	☐

normal		suspicious	affected
✓	trichiasis	☐	☐
✓	districhiasis	☐	☐
✓	corneal dystrophy	☐	☐
✓	cataracta	☐	☐
✓	lens luxation	☐	☐
✓	pigment retinal atrophy	☐	☐
✓	retinal detachment	☐	☐
✓	nervus opticus atrophy	☐	☐

ветеринарный врач

Тераскина Т.В.

вет. клиника "Надежда"

г. Владивосток

11.03.19



РОССИЙСКАЯ КИНОЛОГИЧЕСКАЯ ФЕДЕРАЦИЯ
RUSSIAN KINOLOGICAL FEDERATION

Юный Чемпион РОССИИ

RUSSIAN JUNIOR CHAMPION

ЗОЛОТИСТЫЙ РЕТРИВЕР / GOLDEN RETRIEVER

SANDY RIO ROMOVYI IZUM

RKF 5092594

02.02.2019 ABRAKIMOV S. M.

02.03.2019 LEE W. J.

02.03.2019 MOLCHANOVSKAYA T. I.

Секретарь-кинолог РКФ / RKF Secretary

24.09.2019



HD-A
7) REMINGTON RINGMASTER KCR AC03426606 LOE 2092359 LOF 052705/7006 gold
CH INT SHOW UKR MOL ROM HD-A ED-0
3) TRAMIN DE BON MATIN UKU 0139400 gold
8) TRAMIN KEEP LOVE TOGETHER UKU 0063481 gold
CIE CH MOL BUL HD-A ED-0
Отец 1) TRAMIN LEGOLAS UKU 0234896 gold
Sire
CH NET EUJW
9) SULTAN OF SAND V.D.BEERSE HOEVE NHSB 2613463 gold
CH MOL HD-A ED-0
4) PAINTED LADY V.D.BEERSE HOEVE NHSB 2827407 UKU 0115203 gold
CH NET
10) LOLLAPALOOZA V.D.BEERSE HOEVE NHSB 2675249 gold

Порода/Breed: GOLDEN RETRIEVER
Кличка/Name: SANDY RIO ROMOVYI IZUM
Д.Р./D.O.B.: 25.09.2017 Пол/Sex: Male
Окрас/Colour: gold
Заводчик/Breeder: FILIPENKO L. 690106, VLADIVOSTOK, PR. KRASNOGO ZNAMENI, 31-36
Владелец/Owner: MELISSA ALEXANDRA 2221 S WEBSTER AVENUE #182, GREEN BAY, WI, 54301, USA
Родословная/Pedigree №: RKF 5092594
Клеймо/Tattoo: RIC 95
Чип/Chip:   643094100552042

CH J RUS, CH RUS
11) HAPPY BOY GOLDEN OF FRANCOIS VALLEY RKF 1285875 LOP 279404 gold
CH J RUS, CH INT, RUS, GRAND, RKF CW FT-DUCK
5) FLER O'FLER ACIETTO DE LA ALAMEDA RKF 1601668 gold
CH J RUS, CH RKF
12) TIMANTTI SOLID VLADI DEVAIT WIND RKF 1346428 gold
HD-A ED-0
Мать 2) SANDY RIO INESIKA RKF 4251779 gold
Dam
CH INT, UKR, MOL, BLR, RUS, ROM, BUL, POL 2XCW HD-A ED-0 FT-DUCK
13) ROBIN HOOD OF GLEN SHEALLAG LOF 032105 UKU 001986/01 gold
CH J RUS, CH INT, RUS, RKF CW FT-DUCK
6) TRAMIN ALAMEDA RKF 2259328 UKU 008418 gold
CH INT, MOL, UKR, RUS, BLR TCH RUS HD-A FT-DUCK
14) REAL WORLD OF GLEN SHEALLAG LOF 032096 UKU 001987/01 gold

РФСС
Выписка из ВЕРК РКФ верна. Кинолог РКФ БУКИНА А.Г. /I/, ALLA BUKINA
Secretary of the RKF stud book, certify that the above-mentioned information is correct and reliable.
13:06 20.11.2019



Federation Cynologique Internationale Russian Kynological Federation

Hip-Elbow dysplasia. International Certificate
Дисплазия ТБС-ЛС. Международный сертификат № 53891

X-Rays made on: 28.03.2019
Рентгенография сделана

Of the dog
Собака

-Breed
Порода GOLDEN RETRIEVER
ЗОЛОТИСТЫЙ РЕТРИВЕР

-Name
Кличка SANDY RIO ROMOVYI IZUM
СЭНДИ РИО РОМОВЫЙ ИЗЮМ

-Sex
Пол Male

-Birth date
Дата рождения 25.09.2017

-Studbook
Племенная книга RKF
РКФ

-Registration №
Регистрационный номер 5092594

-Tattoo/chip №
Татуировка/Чип № RIC 95 / 

643094100552042

-Owner
Владелец FILIPENKO L.
ФИЛИПЕНКО Л.

-Address
Адрес 690106, VLADIVOSTOK, ROKOSSOVSKOGO, 5
690106, ВЛАДИВОСТОК, РОКОССОВСКОГО, 5

Classification
Классификация

Hip-ТБС	☒ A	☐ B	☐ C	☐ D	☐ E
Elbow-ЛС	☒ 0	☐ 1	☐ 2	☐ 3	

Circle the relevant
Нужное обвести кружком

The evaluation was made on 27.11.2019
Оценка произведена

by BARBOV K. V.
ветврач БАРБОВ К. В.

The procedure has been performed according to the rules of FCI
Процедура произведена в соответствии с правилами FCI

RKF secretary ZVEZDOVA M. S.
Секретарь-кинолог РКФ ЗВЕЗДОВА М. С.

Stamp
Печать





ОАНКОО КПЦ "Элита"

ПРИМОРСКАЯ
РЕГИОНАЛЬНАЯ ОБЩЕСТВЕННАЯ
ОРГАНИЗАЦИЯ ЛЮБИТЕЛЕЙ СОБАК
КЛУБ "КИНОЛОГИЯ"

**Весенние
РИНГИ 2019**

Национальная выставка собак всех пород
ранга Кандидат в Чемпионы Федерации.

Диплом

Номер по каталогу 199

ЗОЛОТИСТЫЙ РЕТРИВЕР

ЮНИОРОВ

СЭНДИ РИО РОМОВЫЙ ИЗЮМ

ФИЛИПЕНКО Л.

SW	RISAS	JSAS	ЛЮ	ЛПП	BOS
Отлично	Оч.Хорошо	Хорошо	Удовлетв.	Без Оценки	Дисквал.

BIG-2

Судья **Lee, Woong Jong**
WOONG JONG LEE (КОРЕЯ)

02 марта 2019 года
г. Владивосток

07.04.2019

Новое сообщение

Tricuspid valve: the leaves are not changed, their movements without features, the amplitude of the disclosure is normal. No regurgitation

Valve of the pulmonary artery: the valves are not changed, their movements are unremarkable, the opening amplitude is normal; flow to the pulmonary artery laminar; V max: 0.76 m / s. (N-0.7-1.5 m / s) AT / ET = 0.44 P= 14 MmHg Pulmonary hypertension in the form of flow was not detected.

Mitral valve: the valves are not changed, their movements are unremarkable, the opening amplitude is normal. Transmitral Laminar Flow; no regurgitation

V max of peak E: 0.67 m / s; (N - 0.5 / 1 / 1.2-1.3 m / s) V max of peak A: 0.25 m / s. (N - 0.4 / 0.6 m / s)

Signs of effusion not identified.

Conclusion Echocardiographic changes were not detected.

Doctor: Grischenko A.S

Ветеринарный врач: Грищенко Анжелика Сергеевна



07.04.2019

Новое сообщение



Ветеринарный госпиталь "Надежда"

Режим работы: с 10.00 до 21.00

Наши телефоны: +7(423)200-42-12, т. +7(423)260-43-43

ветеринарная клиника

НАДЕЖДА

07.04.2019 18:18

Ф.И.О. Владелец: Филипенко Людмила Петровна

Телефон: (902)524-73-19

Питомец: Сенди Рио Ромовый Изюм

Вид животного: Собаки, Возраст: 1 г. 6 м. 1 н., Пол: м

Порода: Ретривер

№ Чипа: 643094100552042

Примечание: номер клейма RIC 95

Описание лечения:

Echocardiographic Protocol

LVIDd: 44.8mm

LVIDs: 27.2mm

VSd in the long axis: 11.6 mm

LWd in the long axis: 11.6 mm

LA : 29.9 mm

AO: 22.6 mm;

LA / Ao = 1.3

PV: 24,5 mm

The topography of the heart is not changed.

The size of the cavity of the left ventricle is not increased. The diameter of the aortic root is unchanged, the pulmonary artery is not dilated. Left ventricular hypertrophy was not detected. Global contractility of the myocardium of the left ventricle is not reduced FS 35%, EF 67%.

Interatrial septum is intact, the movement correct. Interventricular septum is intact, the movement is correct.

Aortic valve: the valves are not changed, their movements are unremarkable, the amplitude of disclosure is normal; transaortic laminar flow, V max: 0.9 m / s (N-0.9-1.5 m / s)

P= 2.7 mmHg

