



FEDERATION
CYNOLOGIQUE
INTERNATIONALE

МІЖНАРОДНА
КІНОЛОГІЧНА
ФЕДЕРАЦІЯ

UKRAINIAN
KENNEL
UNION

КІНОЛОГІЧНА
СПІЛКА
УКРАЇНИ



HIP-ELBOW DYSPLASIA INTERNATIONAL CERTIFICATE
СЕРТИФІКАТ НА ДИСПЛАЗІЮ КУЛЬШОВОГО ТА ЛІКТЬОВОГО СУГЛОБІВ

X-rays made on / Дата проведення рентгенографічного обстеження	23.09.2020
Of the dog / Інформація про собаку	
- Breed / Порода	GOLDEN RETRIEVER
- Name / Кличка собаки	TRAMIN MAMBO
- Sex / Стать	MALE
- Birth date / Дата народження	16.09.2019
- Studbook # / Номер родооводу	UKU.0439830
- Tatoo - chip # / Тавро - мікрочип	900085000167563
- Owner / Ім'я власника	USHAN OLENA
- Address / Адреса власника	HORIKHOVA №20 ODESA, UKRAINE 65038

Classification / Класифікація:

Hip / Кульшовий суглоб	A	B	C	D	E	Circle the relevant / Виділіть відповідний показник ступеню розвитку захворювання
Elbow / Ліктювий суглоб	0	1	2	3		
Left / лівий	0	1	2	3		
Right / правий	0	1	2	3		

The evaluation was made on / Дата проведення оцінки рентген знімку	11.11.2020
By / Ім'я спеціаліста, що проводив оцінку рентген знімку	OLEKSENKO ROMAN
This procedure has been performed according to the rules of F.C.I. / Процедура була проведена згідно з правилами МКФ	
  O. Slipchenko / О.Л. Сліпченко Signature / Підпис	  № 001793*



Animal Health Center «Veles»

Levanevskogo 5, Odessa, 65038, Ukraine
tel. +38-048-7601272, lic. # АД 036118

Сведения о животном

Pet Information

имя name	ТРАМІН МАНБО	владелец owner	Ushan Olena
порода breed	golden retriever	микроchip microchip	900085000167563
пол sex	male	тату tattoo	—
дата рождения date of birth	16.09.2019	родословная pedigree	УКУ.0439830

Заключение о состоянии глаз собаки

Certificate of eye examination

« 20 » 08 20 20

Conclusion is valid for 12 months

Methods

- ☒ direct ophthalmoscope ☒ funduscamera
☐ indirect ophthalmoscope ☐ tonometry
☐ gonioscope ☒ others



	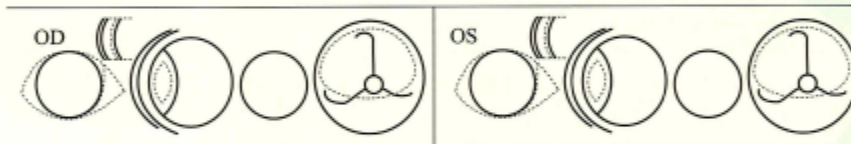 palpebrae	eye ball	cornea	iris	lens	vitreo	fundus
normal	☒	☒	☒	☒	☒	☒	☒
pathology	☐	☐	☐	☐	☐	☐	☐
tests	☐	☐	☐	☐	☐	☐	☐

Conclusion

Animal is ☒ health ☐ unproved health ☐ not health

Clinical signs of ophthalmic pathology:

normal		unproved	pathology
☒	mycrophthalm	☐	☐
☒	palpebrae's aplasia (coloboma)	☐	☐
☒	atrezia lacrimal punctum	☐	☐
☒	pupilar membrana (perseverans)	☐	☐
☒	glaucoma	☐	☐
☒	entropion	☐	☐
☒	ectropion	☐	☐

normal		unproved	pathology
☒	trichiasis	☐	☐
☒	districhiasis	☐	☐
☒	corneal dystrophy	☐	☐
☒	cataracta	☐	☐
☒	lens luxation	☐	☐
☒	pigment retinal atrophy	☐	☐
☒	retinal detachment	☐	☐
☒	nervus opticus atrophy	☐	☐

PHd, MD ophthalmology

ВЕТЕРИНАРНА КЛІНІКА
Т.7601272
ОДЕСА
Dina Tereschenko



CENTER OF VETERINARY MEDICINE

RESULT №000002242

Ukraine, 65009, Odessa, Fontanskaya road, 15/2.
Phone: +38 (048) 702-10-11 Web: <https://petlife.vet>

DATE: 28.08.2020

Patient: Tramin Mambo
Breed: Golden Retriever
Sex: Male
Date of birth: 16.09.2019
Chip: 900085000167563
Owner: Ushan Olena
Address: Horikhova №20, Odessa, Ukraine 65038

Doctor: Miskarov Eugene



M Measurements Ventricle Volume Teichholz (M)

Value	Result	Unit	Norm	Deviation
IVSd	9,700	mm	-	-
LVIDd	46,800	mm	-	-
LVPWd	9,700	mm	-	-
IVSs	14,800	mm	-	-
LVIDs	27,400	mm	-	-
LVPWs	15,400	mm	-	-
EDV(Teich)	1,010	ml	-	-
ESV(Teich)	28,000	ml	-	-
SV(Teich)	73,300	ml	-	-
EF(Teich)	72,400	%	-	-
FS(Teich)	41,500	%	-	-
RVDd	14,800	mm	-	-
RVAWd	4,000	mm	-	-

2D Measurements Dimensions

Value	Result	Unit	Norm	Deviation
PV	8,500	mm	-	-
RBPA	9,000	mm	-	-
PV/RBPA	0,940		-	-
Ao Diam	20,700	mm	-	-
LA Diam	27,300	mm	-	-
LA/Ao	1,320		-	-
MPA Diam	19,000	mm	-	-

Mitral Valve

Value	Result	Unit	Norm	Deviation
MV E Vel	0	cm/s	-	-
MV A Vel	80,000	cm/s	-	-
MV E/A	1,330	n 1.58	-	-
IVRT	0,042	n 0.048 s	-	-

Pulmonary Artery

Value	Result	Unit	Norm	Deviation
MPA Vmax	113,000	cm/s	-	-
MPA PGmax	5,100	mmHg	-	-

Aortic

Value	Result	Unit	Norm	Deviation
AV Vmax	124,000	cm/s	-	-
AV PGmax	6,000	mmHg	-	-

Tricuspid Valve

Value	Result	Unit	Norm	Deviation
TV Vmax	103,000	cm/s	-	-
TV PGmax	4,300	mmHg	-	-

Comments:

reg 1 st, PG 15,5 mm Hg

Conclusion

Conclusion:

The cavity of the left ventricle is not extended.
Mitral valve: not changed. Regurgitation: none.
Diastolic function of the myocardium of the left ventricle is not broken.
Violation of local contractility of the left ventricle: no.
Aortic valve: the leaf is not sealed. The amplitude disclosure: normal.
Regurgitation: none.
IVS: not thickened; Posterior wall L.V.: not thickened.
The cavity of the right ventricle is not extended. Tricuspid valve: not changed.
Regurgitation: 1st
Valve LA: not changed. Regurgitation: non. Pulmonary artery: not expanded.
Doppler echocardiography: pathological threads
VSD: no. ASD: no.
Pericardial fluid: no.
Conclusion: Heart shaped correctly. The valve apparatus is not changed. Violations of general and intracardiac hemodynamics is not revealed.



1 DVM Misarova

all: hotline@uku.com.ua

EXPORT PEDIGREE



UKRAINIAN KENNEL UNION CERTIFIED PEDIGREE



http://www.uku.com.ua

№ п/к	TRAMIN MAMBO				№ Pedigree № Подоводу	UKU.0439830		Mark / Тарпо Chip / Чип	900085000167563		
№ род	GOLDEN RETRIEVER		Sex Стать	MALE	Date of birth Народження	16.09.2019	Color Колір	GOLD	Kennel Name Завод	TRAMIN	
№ в/д	USHAN OLENA		Address Адреса	HORIKHOVA №20 ODESA, UKRAINE 65038		Owner Власник	DANIEL YODER			Address Адреса	10510 E 350th AVE FLAT ROCK, IL, USA 62427

Sire Батько	3	NON-STOP PINK FLOYD MET Gold r.5014, RKF 4094426, GOLD JCH RUS,CH RUS,HD-A,ED-0	7	GOLDFASHION KEEP THE FAITH S 43720/2009, GOLD HD-A,ED-0
Dam Мати	4	JUNONA GLORY OF THE SUN RKF 3493408, GOLD JCH RUS,CH RUS,RKF,HD-A,ED-0	8	ISADORABLE V.D.BEERSE HOEVE MET Gold r.68/11, GOLD HD-A,ED-0
	5	VESTAFJELL'S MAGIC ELF NKK 30233/14, LOE 2184398, GOLD C.I.E.,Eyes-clear, PRA 1/2,CT-clear,HD-A,ED-0	9	ARAGON IZ DOLINY SOLNCA RKF 2433715, GOLD C.I.B.,JCH RUS,UA,BIR,CH RUS,UA,R,SB,BG,MAC, GE,MOL,CG,RKF,BIR,LIT,CW,FT-DUCK,HD-A,ED-0
	6	TRAMIN NEW MELODY UKU.0157052, GOLD CACx1	10	TRAMIN OLIVIA STAR SKY RKF 2924417, UKU.0063108, GOLD JCH RUS,CH RUS,HD-B,ED-0
			11	JAKO'S NORDIC CHARM NKK 08649/04, GOLD CH N,SE,Win N,SE,TCH SE,HD-A,ED-0
			12	FENWOOD ELLES BELLES KC AM04773404, GOLD CH N,SE,Win N,Win NORD,EW
			13	REMINGTON RINGMASTER KC AC03426606, LOF 8 RET.GOL 052705/07006,LOE 2092354, GOLD HD-A,Eyes-clear
			14	TRAMIN PRIMA MELODY UKU.0077133, GOLD HD-A



Я,
Shimankina Natalia

відповідаю за Племінну книгу КСУ, засвідчую, що вся інформація є точною та достовірною
the guardian of the Ukrainian dogs stud book, certify that here above information is correct and reliable.

23.01.2021

Дата/Date

Підпис/Signature

242482

**K9data.com****Golden Retriever**Looking for a Golden Retriever puppy? [Click here.](#)**Tramin Mambo (9/16/2019-)**

Call name: "Mambo"
 Gender: M
 Country of origin: Ukraine
 Country of residence: Unknown
 Registration: FCI
 Breeder: Elena Ushan
 Owner:
 Microchip/Tattoo #: 900085000167563
 PRA1 status: Clear
 PRA2 status: Clear
 Ichthyosis status: Clear
 Image: (none) [\[Click to link an image\]](#)

Pedigree:

	JCh Russia, JClub Ch.Ch Russia Non-Stop Pink Floyd	Goldfashion Keep The Faith Isadorable v.d. Beerse Hoeve
	C.I.B. Goldenrush Good Life	INT CH, RU/BY/UA/LT/LV/SRB/MC/GEO/MOL/BU/MN CH, UA/RO/LT/BY JCH, NRC CH Aragon iz Dolny Solnce
Tramin Mambo	JCh Russia, JClub Ch.Ch Russia RKECh Ukraine Yunona Glory Of The Sun	JCh Russia, Ch Russia Tramin Olivia Star Sky
	Int Ch, C.I.E. Vestafjells Magic Elf	N UCH, SU(U)CH, SVCH, NV-07, NV-09 Jako's Nordic Charm
	Tramin Spirit of Love	EW-15, NO(u)CH, SE(u)CH Fenwood Elles Belles NV-14, NORDv-14
	Tramin New Melody	Remington Ringmaster
		Tramin Prima Melody

- [View printer-friendly pedigree](#)
- [View siblings](#)
- [View offspring](#)
- [Edit dog](#)
- [Edit parents](#)
- [View 5-generation pedigree](#)
- [View vertical pedigree](#)
- [View genetic information](#)
- [View change history](#)

[Return to home page](#)