



Cynologique Federation Internationale



Cynologique Federation Internationale



KENNEL UNION OF MOLDOVA

GERMANIAN

JUNIOR CHAMPION OF MOLDOVA



GOLDEN RETRIEVER
TRAMIN NIGHT IN HEAVEN

UKU. 0608956

SHAN OLENA



Date 16.06.2024

President U.C.M. Ch. M.

[Signature]

Volinet S.

tramin night in heaven (6/6/2023-)

Call name: "Nitka"
Gender: F
Country of origin: Ukraine
Country of residence: Unknown
Registration: FCI
Breeder: Elena Ushan
Owner:
Microchip/Tattoo #: 900215004783848
Hip clearance: A
Eye clearance: clear
Heart clearance: health
Elbow clearance: 0
prcd-PRA status: Clear
PRA1 status: Clear
PRA2 status: Clear
Ichthyosis status: Clear
Image: (none) [\[Click to link an image\]](#)

Pedigree:

	Jun Ch of Moldova, Ch of Belarus Tramin Cappuccino	CH Moldova, JCH Bulgaria Tramin Presley
C.I.B. Tramin Whiskey Blues	ChBG Cac (UA), BOB Kahn-Canary Enigma	Slav Trophy Monaco
tramin night in heaven	Jun CH Moldova Tramin Zippo	UA/MOL/GE/SRB/EE CH Vanilla Ice del Valle de Pielagos
	C.I.B. Tramin Quinta	Kahn-Canary Cara Mia
	CIE Ch GE ChBG ChMol Tramin True Love's Kiss	C.I.B. Goldenrush Good Life Tramin Le Petit
		C.I.B., CanGCH Tramin De Bon Matin CCA CGC
		ChMol, ChRom, ChBul, ChUkr, ChBel Tramin Time To Dance



FEDERATION CYNOLOGIQUE INTERNATIONALE
KENNEL UNION OF MOLDOVA
CENTRUL CHINOLOGIC U.C.M



CERTIFICATE

№ по каталогу / catalogue number: 089

Порода / Breed: **ЗОЛОТИСТЫЙ РЕТРИВЕР (111)**

Кличка / Name: **TRAMIN NIGHT IN HEAVEN**

Пол / Sex: **Сука**

Класс / Class: **Юниоров (9-18 мес)**

Владелец / Owner: **Ushan Olena**

Оценка / Evaluation: ☐ EXCELLENT ☐ VERY GOOD ☐ GOOD ☐ SUFFICIENT
☐ DISQUALIFIED

☐ CANNOT BE JUDGED (*WITHOUT EVALUATION*) ☐ VERY PROMISING
☐ PROMISING ☐ NOT PROMISING

Место / Place: ☐ 1 ☐ 2 ☐ 3 ☐ 4

Титулы / Title: ☐ R.J.CAC ☒ J.CAC ☐ J.CACIB ☐ R.CAC ☐ CAC ☐ R.CACIB ☐ CACIB
☐ V.CACIB ☐ BEST BABY

☐ BEST PUPPY ☒ BEST JUNIOR ☐ BEST VETERAN ☐ BOS ☐ BOB

DESCRIPTION OF THE DOG: **Owner: Paramzina, Irina / Ирина Парамзина**

President of the Kennel Union of Moldova
Serghei Volinet

Irina Paramzina
[Signature]

CAC-MDA 16.06.2024

Chişinău

dogexpo7@gmail.com

www.fci.md
presidentuchm.md@gmail.com

FEDERATION CYNOLOGIQUE INTERNATIONALE
KENNEL UNION OF MOLDOVA
CENTRUL CHINOLOGIC U.C.M



CERTIFICATE

Судья / Judge: **Lavrova, Liudmila / Людмила Лаврова**

№ по каталогу / catalogue number: **089**

Порода / Breed: **ЗОЛОТИСТЫЙ РЕТРИВЕР (111)**

Кличка / Name: **TRAMIN NIGHT IN HEAVEN**

Пол / Sex: **Сука**

Класс / Class: **Юниоров (9-18 мес)**

Владелец / Owner: **Ushan Olena**

Оценка / Evaluation: ☒ EXCELLENT ☐ VERY GOOD ☐ GOOD ☐ SUFFICIENT ☐ DISQUALIFIED

☐ CANNOT BE JUDGED (WITHOUT EVALUATION) ☐ VERY PROMISING ☐ PROMISING ☐ NOT PROMISING

Место / Place: ☒ 1 ☐ 2 ☐ 3 ☐ 4

Титулы / Title: ☐ R.J.CAC ☒ J.CAC ☐ J.CACIB ☐ R.CAC ☐ CAC ☐ R.CACIB ☐ CACIB ☐ V.CACIB ☐ BEST BABY

☐ BEST PUPPY ☒ BEST JUNIOR ☐ BEST VETERAN ☐ BOS ☐ BOB

Судья / Judge: **Lavrova, Liudmila / Людмила Лаврова**

DESCRIPTION OF THE DOG:

Liudmila Lavrova

President of the Kennel Union of Moldova
Serghei Volinet

CAC-MDA 15.06.2024

Кишинёв (Chişinău)

dogexpo7@gmail.com

www.fci.md
presidentuchm.md@gmail.com

Сведения о животном

Pet Information

имя name	Tramin Night in Heaven	владелец owner	Ushan Olena
порода breed	golden retriever	микрочип microchip	900215004783848
пол sex	female	тату tattoo	—
дата рождения date of birth	06.06.2024	родословная pedigree	ИКУ. 0608356

Заключение о состоянии глаз собаки

Certificate of eye examination

« 12 » 06 20 24

Conclusion is valid for 12 months

Methods

- ☒ direct ophthalmoscope ☐ funduscamera
☐ undirect ophthalmoscope ☒ tonometry
☐ gonioscope ☒ others



	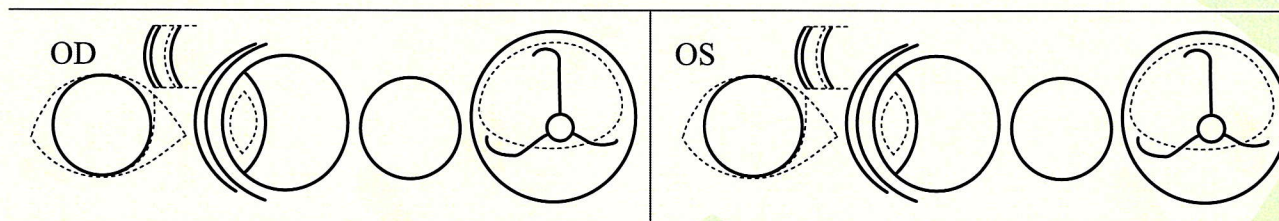 palpebrae	eye ball	cornea	iris	lens	vitreo	fundus
normal	☒	☒	☒	☒	☒	☒	☒
pathology							
tests							

Conclusion

 Animal is ☒ health ☐ unproved health ☐ not health

Clinical signs of ophthalmic pathology:

normal		unproved	pathology
☒	mycrophthalm	☐	☐
☒	palpebrae's aplasia (coloboma)	☐	☐
☒	atrezia lacrimal punctum	☐	☐
☒	pupilar membrana (perseverens)	☐	☐
☒	glaucoma	☐	☐
☒	entropion	☐	☐
☒	ectropion	☐	☐

normal		unproved	pathology
☒	trichiasis	☐	☐
☒	districhiasis	☐	☐
☒	corneal dystrophy	☐	☐
☒	cataracta	☐	☐
☒	lens lucsation	☐	☐
☒	pigment retinal atrophy	☐	☐
☒	retinal detachment	☐	☐
☒	nervus opticus atrophy	☐	☐

PhD, MD ophthalmology

Head of Animal health center, VD

ВЕТЕРИНАРНАЯ КЛИНИКА
 "ВЕЛЕС"
 ОЛЕССА ЛЕВАНЕВСКОГО
 2 (048) 7601279

Dina Tereschenko
 Roman Oleksenko

AV Vmax: 79.42cm/s

AV PGmax: 2.52mmHg

Pulmonary Artery

MPA Vmax: 69.76cm/s

MPA PGmax: 1.95mmHg

TDI MeasurementsMV E/A

MV E Vel: 79.42cm/s

The cavity of the left ventricle is not extended
Mitral valve: not changed Regurgitation: none
Diastolic function of the myocardium of the left ventricle is not broken.
Violation of local contractility of the left ventricle: no.
Aortic valve: the leaf is not sealed. The amplitude disclosure: normal
Regurgitation: none Aorta 25.6 mm, Left atrium 32.5 mm
IVS: not thickened; Posterior wall LV: not thickened;
The cavity of the right ventricle is not extended. Tricuspid valve: not changed.
Regurgitation: none
Valve LA: not changed. Regurgitation: none. Pulmonary artery: not expanded;
Dopplerechocardiography: pathological threads
VSD: no. TSD: no.
Pericardial fluid: no
Conclusion: Heart shaped correctly. The valve apparatus is not changed. Violations of General and intracardiac hemodynamics is not revealed.

Signature(seal):

ВЕТЕРИНАРНАЯ КЛИНИКА
Т.7601279 "ВЕЛЕС"
ОЛЕССА ДЕВАНЕВСКОГО 5
ФОР ОЛЕНСЕНКО РП

Date Signed: 06.06.2024.

"VELES"

Animal Health Center

Ветеринарна лікарня

Odessa, Levanevskogo str.5

VELES

"Велес"

тел.+38 (048)760 12 79

e-mail:zooveles@yandex.ua

Animal :Dog, Golden Retriever

No.:900215004783848

Gender:Unknown

Exam Date: 06/C6/2024

Equipment Used: MINDRAY Z6Vet

Tram in Night in Heaven

Cardiology-Page 1

2D Measurements

Dimensions

LA/Ao(2D)

LA Diam: 3.25cm

Ao Diam: 2.56cm

LA/Ao: 1.27

M Measurements

Ventricle Volume

Teichholz(M)

IVSd: 1.25cm

LVIDd: 4.47cm

LVPWd: 1.25cm

IVSs: 1.17cm

LVIDs: 2.86cm

LVPWs: 1.39cm

EDV(Teich): 90.98ml

ESV(Teich): 31.06ml

SV(Teich): 59.91ml

EF(Teich): 65.85%

FS(Teich): 36.07%

Doppler Measurements

Mitral Valve

MV E Vel: 79.42cm/s

MV E PG: 2.52mmHg

MV A Vel: 45.08cm/s

MV A PG: 0.81mmHg

MV E/A: 1.76

IVRT: 0.036s

Aortic



FEDERATION
CYNOLOGIQUE
INTERNATIONALE

МІЖНАРОДНА
КІНОЛОГІЧНА
ФЕДЕРАЦІЯ

UKRAINIAN
KENNEL
UNION

КІНОЛОГІЧНА
СПІЛКА
УКРАЇНИ

HIP-ELBOW DYSPLASIA INTERNATIONAL CERTIFICATE
СЕРТИФІКАТ НА ДИСПЛАЗІЮ КУЛЬШОВОГО ТА ЛІКТЬОВОГО СУГЛОБІВ

X-rays made on/ Дата проведення рентгенографічного обстеження	06.06.2024
Of the dog / Інформація про собаку	
- Breed / Порода	GOLDEN RETRIEVER
- Name / Кличка собаки	TRAMIN NIGHT IN HEAVEN
- Sex / Стать	FEMALE
- Birth date / Дата народження	06.06.2023
- Studbook # / Номер родоводу	UKU.0608956
- Tatoo - chip # / Тавро - мікрочип	900215004783848
- Owner / Ім'я власника	USHAN OLENA
- Address / Адреса власника	HORIKHOVA №20 ODESA, UKRAINE 65038

Classification / Класифікація:

Hip / Кульшовий суглоб		A	B	C	D	E	Circle the relevant / Виділіть відповідний показник ступеню розвитку захворювання
Elbow / Ліктювий суглоб	Left / лівий	0	1	2	3		
	Right / правий	0	1	2	3		

The evaluation was made on / Дата проведення оцінки рентген знімку	27.09.2024
By / Ім'я спеціаліста, що проводив оцінку рентген знімку	OLEKSENKO ROMAN
This procedure has been performed according to the rules of F.C.I. / Процедура була проведена згідно з правилами МКФ	
  O. Slipchenko / О.Л. Сліпченко Signature / Підпис	  № 003375*

Veterinarian, who has made the X-rays, is responsible for the identification of the dog. /

Лікар ветеринарної медицини, який виконує обстеження тварини, несе відповідальність за її ідентифікацію.