



КИНОЛОШКИ СОЈУЗ НА РЕПУБЛИКА МАКЕДОНИЈА
KENNEL ASSOCIATION OF THE REPUBLIC OF MACEDONIA

Диплома
ШАМПИОН
НА РЕПУБЛИКА МАКЕДОНИЈА ВО УБАВИНА

Certificate
CHAMPION
OF THE REPUBLIC OF MACEDONIA IN BEAUTY

TRAMIN COTTON CANDY

Име на кучето / Name of the dog

Golden Retriever

Паса / Breed

UKU.0606506

Број на родовник / Pedigree number

Ushan Olena

Сопственик / Owner

1C37-SK/2024

Диплома број
Certificate number

08.12.2024

Дата
Date

Претседател, Јордан Христовски
President, Jordan Hristovski





FEDERATION
CYNOLOGIQUE
INTERNATIONALE

МІЖНАРОДНА
КІНОЛОГІЧНА
ФЕДЕРАЦІЯ

UKRAINIAN
KENNEL
UNION

КІНОЛОГІЧНА
СПІЛКА
УКРАЇНИ

HIP-ELBOW DYSPLASIA INTERNATIONAL CERTIFICATE
СЕРТИФІКАТ НА ДИСПЛАЗІЮ КУЛЬШОВОГО ТА ЛІКТЬОВОГО СУГЛОБІВ

X-rays made on/ Дата проведення рентгенографічного обстеження	06.07.2024
Of the dog / Інформація про собаку	
- Breed / Порода	GOLDEN RETRIEVER
- Name / Кличка собаки	TRAMIN COTTON CANDY
- Sex / Стать	FEMALE
- Birth date / Дата народження	28.06.2023
- Studbook # / Номер родоводу	UKU.0606506
- Tatoo - chip # / Тавро - мікрочип	900215004783646
- Owner / Ім'я власника	USHAN OLENA
- Address / Адреса власника	HORIKHOVA №20 ODESA, UKRAINE 65038

Classification / Класифікація:

Hip / Кульшовий суглоб		A	B	C	D	E	Circle the relevant / Виділіть відповідний показник ступеню розвитку захворювання
Elbow / Ліктювий суглоб	Left / лівий	0	1	2	3		
	Right / правий	0	1	2	3		

The evaluation was made on / Дата проведення оцінки рентген знімку	27.09.2024
By / Ім'я спеціаліста, що проводив оцінку рентген знімку	OLEKSENKO ROMAN
This procedure has been performed according to the rules of F.C.I. / Процедура була проведена згідно з правилами МКФ	
  O. Slipchenko / О.Л. Сліпченко Signature / Підпис	  № 003377*

Veterinarian, who has made the X-rays, is responsible for the identification of the dog. /
Лікар ветеринарної медицини, який виконує обстеження тварини, несе відповідальність за її ідентифікацію.



Animal Health Center «Veles»

Levanevskogo 5, Odessa, 65038, Ukraine
tel. +38-048-7601272, lic. # АД 036118

Сведения о животном

Pet Information

имя name	Tramin Cotton Candy	владелец owner	Ushan Olena
порода breed	golden retriever	микрочип microchip	900215 004783646
пол sex	female	тату tattoo	—
дата рождения date of birth	28.06.2023	родословная pedigree	UK 4.0606506

Заключение о состоянии глаз собаки

Certificate of eye examination

« 10 » 12 20 24

Conclusion is valid for 12 months

Methods

- ☒ direct ophthalmoscope ☐ funduscamera
☐ undirect ophthalmoscope ☒ tonometry
☐ gonioscope ☒ others



	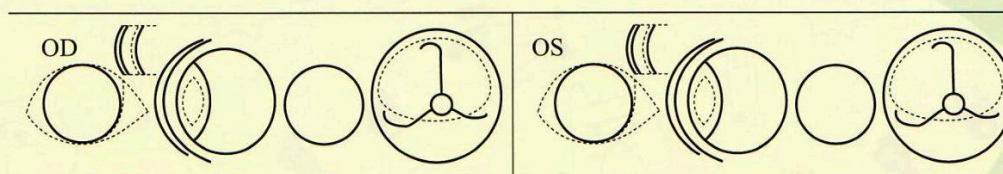 palpebrae	eye ball	cornea	iris	lens	vitreo	fundus
normal	☒	☒	☒	☒	☒	☒	☒
pathology	☐	☐	☐	☐	☐	☐	☐
tests	☐	☐	☐	☐	☐	☐	☐

Conclusion

Animal is ☒ health ☐ unproved health ☐ not health

Clinical signs of ophthalmic pathology:

normal		unproved	pathology
☒	mycrophthalm	☐	☐
☒	palpebrae's aplasia (coloboma)	☐	☐
☒	atrezia lacrimal punctum	☐	☐
☒	pupilar membrana (perseverens)	☐	☐
☒	glaucoma	☐	☐
☒	entropion	☐	☐
☒	ectropion	☐	☐

normal		unproved	pathology
☒	trichiasis	☐	☐
☒	districhiasis	☐	☐
☒	corneal dystrophy	☐	☐
☒	cataracta	☐	☐
☒	lens lucsation	☐	☐
☒	pigment retinal atrophy	☐	☐
☒	retinal detachment	☐	☐
☒	nervus opticus atrophy	☐	☐

PhD, MD ophthalmology

Head of Animal health center, VD

ВЕТЕРИНАРНАЯ КЛИНИКА
"ВЕЛЕС"
АРЕССА ЛЕВАНЕВСКОГО
3 (048) 7601279

Dina Tereschenko

Roman Oleksenko



Animal: Dog, Golden Retriever.
No.: 900215004783646
Exam Date: 20/01/2025



Animal Health Center
Ветеринарна лікарня
VELES
"Велес"

тел. +38 (048) 760 12 79
e-mail: zooveles@yandex.ua

Cardiology-Page 2

AV Vmax: 81.57cm/s

AV PGmax: 2.66mmHg

Pulmonary Artery

MPA Vmax: 83.71cm/s

MPA PGmax: 2.80mmHg

TDI Measurements

MV E/A

MV E Vel: 80.49cm/s

Comments:

The cavity of the left ventricle is not extended
Mitral valve: not changed Regurgitation: none
Diastolic function of the myocardium of the left ventricle is not broken.
Violation of local contractility of the left ventricle: no.
Aortic valve: the leaf is not sealed. The amplitude disclosure: normal
Regurgitation: none Aorta 24.6 mm, Left atrium 26.7 mm
IVS: not thickened; Posterior wall LV: not thickened;
The cavity of the right ventricle is not extended. Tricuspid valve: not changed.
Regurgitation: none
Valve LA: not changed. Regurgitation: none. Pulmonary artery: not expanded;
Dopplerechocardiography: pathological threads
VSD: no. TSD: no.
Pericardial fluid: no
Conclusion: Heart shaped correctly. The valve apparatus is not changed. Violations of General and intracardiac hemodynamics is not revealed.

Signature(seal):

Date Signed: 20.01.2025.

Animal Health Center "VELES"
 Ветеринарна лікарня
 "Велес"
 Odessa, Levanevskogo str. 5
 тел. +38 (048) 760 12 79
 e-mail: zooveles@yandex.ua

Animal: Dog .Golden Retriever.
 No.: 900215004783646

Exam Date: 20/01/2025
 Equipment Used: MINDRAY Z6Vet



Ecton Candy

Cardiology-Page 1

2D Measurements

Dimensions

LA/Ao(2D)

LA Diam: 2.67cm

Ao Diam: 2.46cm

LA/Ao: 1.09

M Measurements

Ventricle Volume

Teichholz(M)

IVSd: 1.17cm

LVIDd: 4.10cm

LVPWd: 0.95cm

IVSs: 1.17cm

LVIDs: 2.56cm

LVPWs: 1.47cm

EDV(Teich): 74.35ml

ESV(Teich): 23.78ml

SV(Teich): 50.57ml

EF(Teich): 68.02%

FS(Teich): 37.50%

Doppler Measurements

Mitral Valve

MV E Vel: 80.49cm/s

MV E PG: 2.59mmHg

MV A Vel: 56.88cm/s

MV A PG: 1.29mmHg

MV E/A: 1.42

IVRT: 0.044s

Aortic

e-mail: hotline@uku.com.ua

EXPORT PEDIGREE

UKRAINIAN KENNEL UNION CERTIFIED PEDIGREE



http://www.uku.com.ua

Name Кличка	TRAMIN COTTON CANDY				No Pedigree № Подоводу	UKU.0606506	Mark / Тавро Чип / ґім	900215004783646		
Breed Порода	GOLDEN RETRIEVER		Sex Стать	FEMALE	Date of birth Народження	28.06.2023	Color Колір	GOLD	Kennel Name Завод	TRAMIN
Breeder Заводчик	USHAN OLENA		Address Адреса	HORIKHOVA №20 ODESA, UKRAINE 65038		Owner Власник	JESSE ZEHR		Address Адреса	14425 ANTWERP RD GRABILL, INDIANA 46741, USA



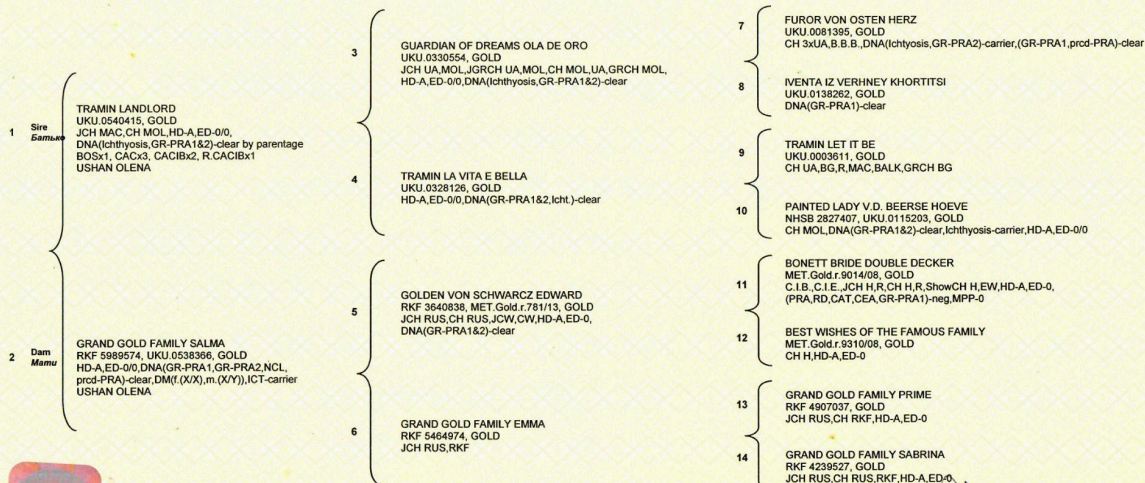

Я,
I, Shimankina Natalia

відповідаю за Премію книгу КСУ, засвідчую, що вся інформація є точною та достовірною
the guardian of the Ukrainian dogs stud book, certify that here above information is correct and reliable.

05.11.2025
Date

Signature

324700